

# HERPES GENITAL

*Genital Herpes*

**Maura Carolina Bustillo Urbina<sup>1</sup>**

<sup>1</sup>Médico Especialista en Ginecología y Obstetricia, Hospital Escuela Universitario,  
Docente Universidad Nacional Autónoma de Honduras.



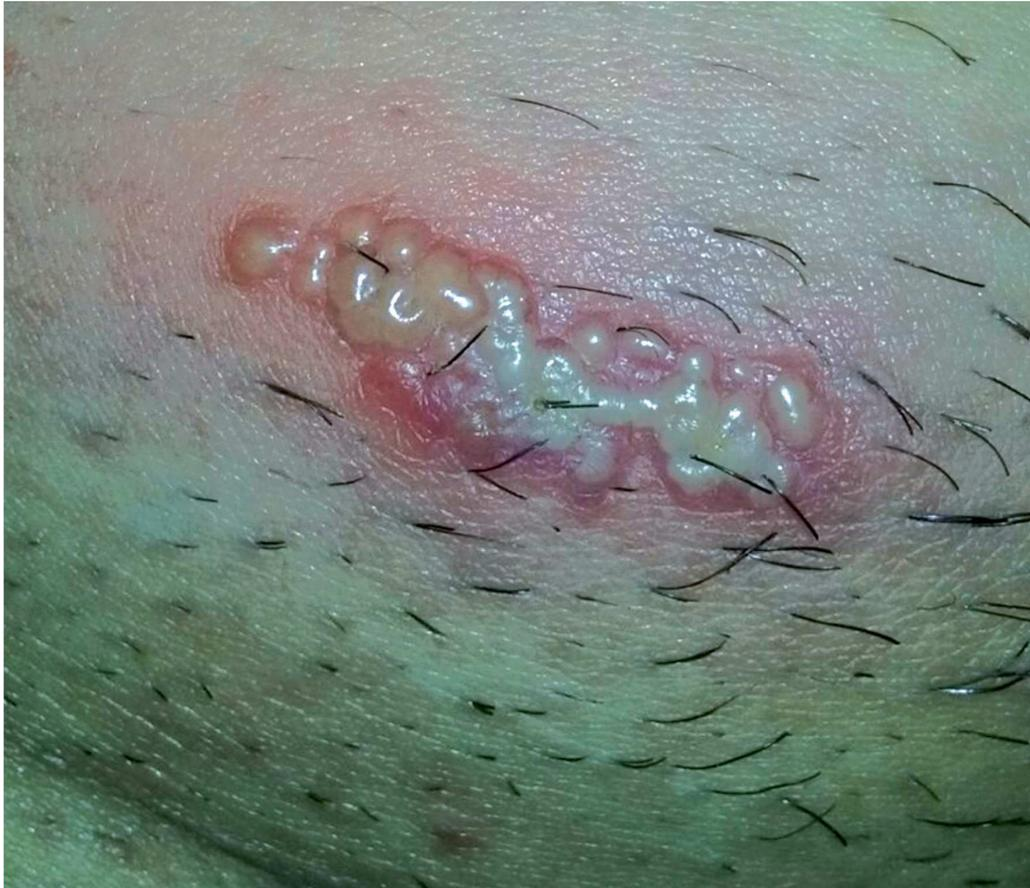

Femenina, 43 años, con historia de erupción ampollas intermitente, aparece eventualmente previo inicio de sensación urente en el área vulvar; cuadro de inicio hace aproximadamente 5 años.

La ulceración vulvar recurrente, es causada usualmente por la infección por virus herpes simple (HSV) tipo 1 y 2. El diagnóstico diferencial incluye: liquen plano erosivo, liquen escleroso, penfigoide mucomembranoso, penfigo y enfermedad de Behcet.<sup>1</sup>

## REFERENCIAS

1. Nina Hieta, Eija Hiltunen-back. Acta derm venereologica, Nov 2 vol 96(7) 2016