

Mama Supernumeraria Axilar: una imagen clínica

Axillary Supernumerary Breast: A Clinical Image

Wilmer Alejandro Madrid Mejía*   <https://orcid.org/0000-0002-3644-3052>

DOI: <https://doi.org/10.5377/pediatrica.v14i123192>

PALABRAS CLAVE

Mama supernumeraria, axila, anormalidad congénita.

KEYWORDS

Breast, Axilla, Congenital Abnormalities

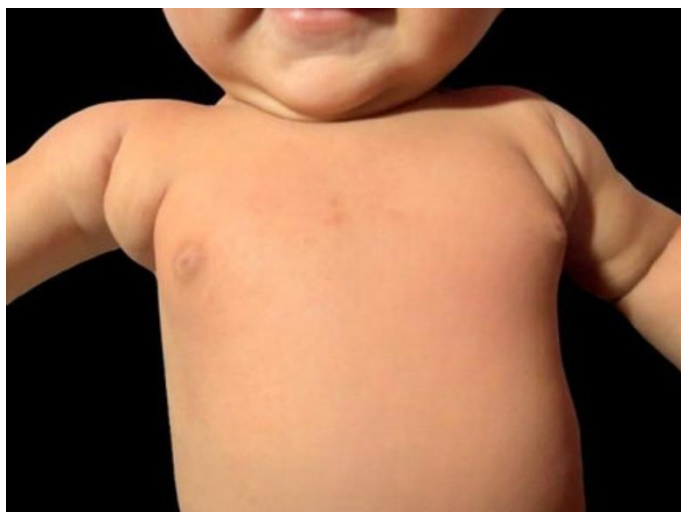

Imagen. Mama supernumeraria en región axilar. Fuente: propia

*Pediatra neumólogo, Hospital Mario Catarino Rivas, San Pedro Sula, Honduras.

Recha de Recibido: 04/04/2026

Fecha de Aprobado: 30/05/2026

Correspondencia a: wamadrid@unah.edu.hn

La mama supernumeraria, o polimastia consiste en la presencia de tejido mamario accesorio a lo largo de la línea mamaria embrionaria, siendo su localización más frecuente la región axilar (imagen). La clasificación más utilizada es la propuesta por Kajava en 1915, la cual describe ocho tipos dependiendo de la combinación de pezón, areola y tejido glandular presente.

La prevalencia se estima entre el 2 % y el 6 % de la población femenina, y hasta un 20-33 % de los casos pueden ser bilaterales(foto). Aunque generalmente es una entidad benigna, se ha descrito un riesgo de malignidad de aproximadamente 0.3-0.6 %, por lo que su reconocimiento es relevante. En la actualidad, el tratamiento de elección ante síntomas o por razones estéticas es la escisión quirúrgica.

Como citar:

Mama Supernumeraria Axilar: una imagen clínica. (n.d.). *Acta Pediátrica Hondureña*, 14(1), 61-62. <https://doi.org/10.5377/pediatrica.v14i123192>

REFERENCIAS BIBLIOGRÁFICAS

1. Grossl NA. Supernumerary breast tissue: historical perspectives and clinical features. *South Med J*. 2000;93(1):29-32.
2. Kajava Y. The proportions of supernumerary nipples in the Finnish population. *Duodecim*. 1915;1:143-170
3. Aydogan F, et al. Surgical treatment of axillary accessory breasts. *Am Surg*. 2010;76(3):270-272.
4. Alsalamah R. Breast Painful Swelling at Breast Tail in Lactating Lady in Her Fourth Birth: A Rare Case of Sudden Accessory Breast Tissue with Intraoperative Finding of Significant Milk. *Int J Biomed*. 2025;15(1):218-219. doi: 10.21103/Article15(1)_CR3
5. Lewis J, Mutindori C, Beohon B, et al. Beyond the normal breast anatomy: A case of benign bilateral accessory breasts. *SAGE Open Med Case Rep*. 2025;13:2050313X251357051. doi: 10.1177/2050313X251357051