

## Cutis Marmorata Telangiectásica Congénita: Imagen Clínica

### Cutis Marmorata Telangiectatica Congenita: Clinical Image

Karina Isabel Calderón Peña\* <https://orcid.org/0000-0002-6167-264X> Sandra Fiallos\*\*

DOI: <https://doi.org/10.5377/pediatria.v13i2.23025>

**PALABRAS CLAVE:** Cutis marmorata telangiectásico congénito; malformación vascular congénita

**KEYWORDS:** Cutis marmorata telangiectatica congénita; congenital vascular malformation



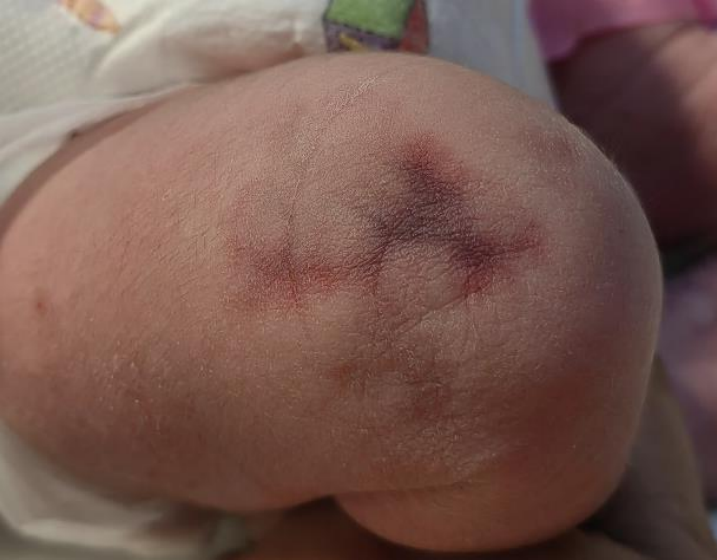

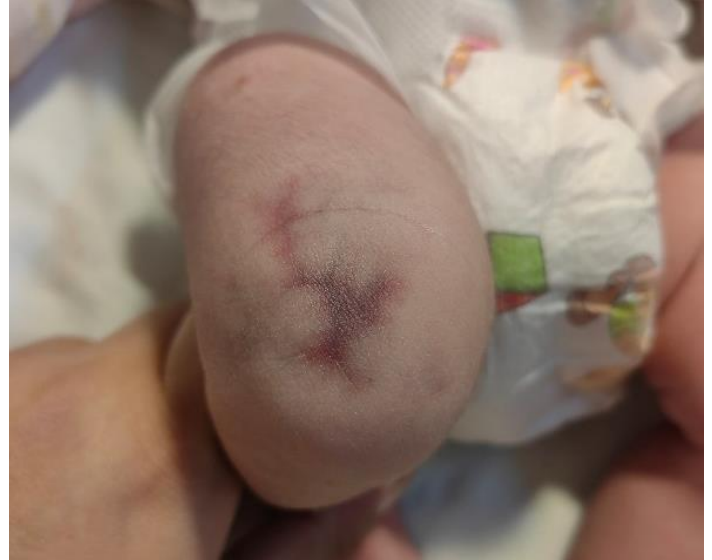

**Fuente:** Propia

El cutis marmorata telangiectásico congénito (CMTC) es una malformación vascular cutánea poco frecuente caracterizada por áreas de piel con un patrón reticulado eritemato-violáceo que suele ser localizado y se presenta desde el nacimiento o poco tiempo después.

Su diagnóstico es eminentemente clínico, observándose áreas de piel con eritema reticulado plano o deprimido de aspecto marmóreo de rojo pálido a violeta intenso.

Las lesiones se aclaran a la vitropresión, se acentúan con el frío, pero no desaparecen con el

calor, lo que nos permite diferenciar esta entidad del cutis marmorata fisiológico.

La localización más frecuente son las extremidades inferiores, seguida del tronco y de la cara. Las lesiones suelen distribuirse de forma localizada y asimétrica. Los hallazgos histopatológicos son inespecíficos y poco útiles en el diagnóstico diferencial. Las características más comúnmente objetivadas son la dilatación de capilares y vénulas en la dermis lo que la hace indistinguible de otras malformaciones vasculares.<sup>1</sup>

#### Como citar:

Calderón Peña, K. I., & Fiallos, S. Cutis Marmorata Telangiectásica Congénita: Imagen Clínica. *Acta Pediátrica Hondureña*, 13(2), 80.  
<https://doi.org/10.5377/pediatria.v13i2.23025>

#### BIBLIOGRAFÍA

1. Alegría Medina C, Carballo Martín P, Murjani Bharwani H, Sanz Espinosa I, Marrero Pérez C, García Nieto V, et al. Cutis marmorata telangiectásico congénito: comunicación de un caso. *Rev Soc Can Pediatr*. 2018;42(1):21-5. Disponible en: <https://scptfe.com/cutis-marmorata-telangiectasico-congenito-comunicacion-de-un-caso/>

\*Médico residente de primer año de Pediatría/UNAH-CC

\*\*Médico especialista en Pediatría, Hospital Leonardo Martínez Valenzuela e IHSS-HRN.

**Correspondencia a:** karinacalderon57@gmail.com

**Recibido:** 10/01/2025 **Aprobado:** 10/03/2025